

EL ENEMIGO DE LOS TENDONES

Lucía Linares Obarrio. Residente MF&C. CS Bueu. Pontevedra

Motivo de consulta



Tumefacción y dolor en miembro inferior izquierdo de aparición súbita desde hace un día. No traumatismo previo

Exploración:

- Marcha con cojera
- Tumefacción en cara posterior de tobillo izquierdo
- Dolor a la palpación del tendón aquileo y depresión a dicho nivel
- Thompson positivo



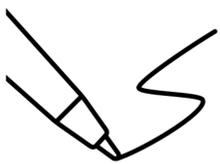

Comentarios:

- ❖ Carencia de red de apoyo para cuidados, se gestiona residencia para convalecencia
- ❖ Importancia de abordaje multidisciplinar y de revisión toma de tratamientos e historia previa

Antecedentes personales:



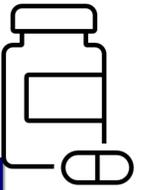

- Varón de 82 años independiente para las actividades de la vida diaria. Dislipémico, hipertenso y diabético.
- ITU la semana previa tratado con levofloxacino durante 7 días

Evolución:

- Se deriva al Servicio de Urgencias Hospitalarias para valoración por traumatología
- Confirmamos diagnóstico de rotura del tendón de Aquiles en relación con tratamiento previo con quinolonas
- Sutura e inmovilización con férula posterior de yeso

