

No es nada Dra., “Sólo es la sustancia blanca”

- CASO CLINICO -

Sofía Emilia Annicchiarico Rey – R1 MF y C – Centro de Salud Fingoi
Eva Jacob Gonzalez – Especialista MF y C – Centro de salud Fingoi

Atención Primaria y Urgencias Hospitalarias. Caso multidisciplinar.

-ENFOQUE FyC: Contracción completa según ciclo Vital

MC: Episodios de visión doble.

AP: Exfumador, HTA, DLP, EPOC.

EA:

Varón 64a, que consulta por episodio de diplopía binocular tras días de estrés familiar y laboral, sin otra clínica acompañante, autolimitado. Al día siguiente presenta nuevo episodio, por lo que acude a consulta con su MAP, al momento de la consulta asintomático.

EF:

BEG, NRL: FCS bien, lenguaje no disartrico, no afasia, isocoria normoreactiva, MOE preservada, no nistagmo, campimetria sin defectos ni extinción, no paresia facial, no afectación sensitiva trigeminal. F y S conservada. ROT normales.

Pruebas Urgentes

TC Cerebral:

Múltiples focos hipodensos en sustancia blanca supratentorial periventricular desproporcionados para la edad, se recomienda RM cerebral de forma programada para estudio. **JC:** EM?

D. DIFERENCIAL:

AIT, Miopatias músculos oculares, Miastenia gravis

TTO Y PLAN:

Control FRCV. RM cerebral, medular y estudio de TSA con posterior control en Neurología.

EVOLUCIÓN:

A la espera de pruebas complementarias para confirmar diagnóstico. En situación de IT por ansiedad asociada al entorno laboral, no parece entender la gravedad de la enfermedad ya que refiere “no es nada Dra, solo es por la sustancia blanca”

ESCALA FAZEKAS

GRADO 0 - Ausencia de lesiones.

GRADO 1 - Lesiones focales no confluentes.

GRADO 2 - Lesiones focales inicialmente confluentes.

GRADO 3 - Afectación difusa confluyente.



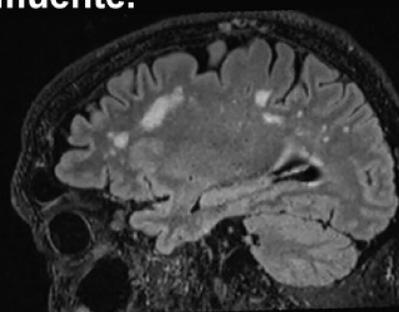

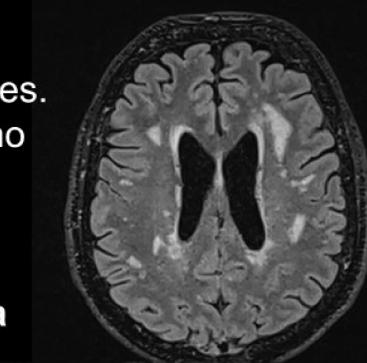

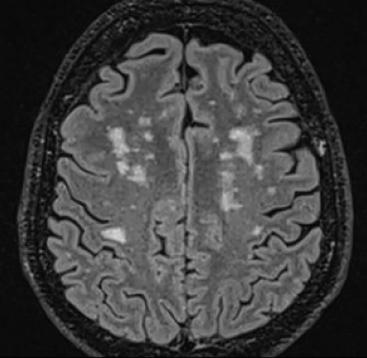

Conclusión:

Hay síntomas aparentemente leves que podemos relacionar con situaciones de estrés del propio paciente y no le damos la importancia suficiente, sin embargo, en ocasiones, un síntoma leve y aparentemente autolimitado, que podría ser pasado por alto por el propio paciente o médico, puede ser la manifestación de una enfermedad grave y limitante, por lo que es importante siempre recordar la frase:

PARA DIAGNOSTICAR, HAY QUE SOSPECHAR.